

IMPLANTES MASIVOS EN INTESTINO DELGADO SECUNDARIO A NEOPLASIA DE SIGMA.

Molina Muñoz JM, Sánchez Fernández MJ, Pérez Fernández A, Sánchez Navarro E, Rodrigo Agudo JL, Esteban Delgado P, Pérez-Cuadrado Martínez E.

CENTRO: Hospital Universitario JM Morales Meseguer. Sección de Aparato Digestivo. Murcia.

INTRODUCCIÓN

Varón 63 años.

• **Enero 2018:** Se diagnosticó de neoplasia de sigma, recibiendo tratamiento quirúrgico mediante hemicolectomía izquierda + colostomía terminal + quimioterapia adyuvante.

• **Noviembre 2019:** En TC de control se observaron implantes peritoneales. Posteriormente comenzó con empeoramiento de la astenia presentando cifras de hemoglobina de 6g/dL + melenas.

○ Gastroscopia y colonoscopia: normal

CÁPSULA



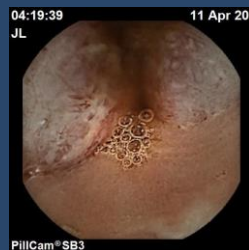

Figura 1



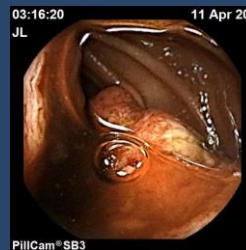

Figura 2



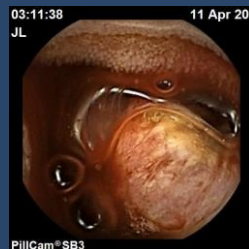

Figura 3



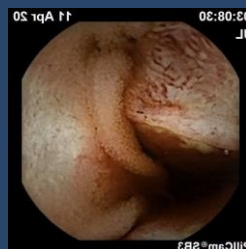

Figura 4

En la cápsula se objetivaron múltiples implantes metastásicos en yeyuno e íleon con signos de sangrado activo.

Dada la extensión tumoral junto la situación clínica desfavorable del paciente se decidió manejo conservador sin intención curativa.